

بسم الله الرحمن الرحيم

۲۲۱۷۲۱۲

رادیولوژی قفسه صدری

الگوها و تشخیص های افتراقی

نویسنده:

James C. Reed

مترجمان:

دکتر احمد شیرین زاده دستگیری، محمد وکیلی اجارود
دکتر رضا ارشادی، دکتر بابک شیرین زاده دستگیری، دکتر شادی
کارگر، دکتر علیرضا جلیلی، دکتر حمید رضا سلطانی گردفرامری،
دکتر امیر حسین ناصری.

۱۴۰۰

سرشناسه : رید، جیمز کرافت، ۱۹۴۲ م
Reed, James Craft عنوان و نام پدید آور: رادیولوژی قفسه صدری، الگوها و تشخیص های
افتراقی/ نویسنده : James C. Reed
[جیمز کرافت رید]، مترجمان:، احمد شیرین زاده] و دیگران

مشخصات نشر: طبع گستر، ۱۴۰۰
شابک: ۹۷۸-۶۲۲-۹۷۵۸۶-۸-۷
مشخصات طاهری: ۵۹۴ ص: مصور.
وضعیت فهرست نویسی: فیپا

یادداشت: عنوان اصلی: Chest Radiology: plain film Patterns and differential diagnosis: 7th ed, 2018

یادداشت : مترجمان احمد شیرین زاده دستگیری، محمد وکیلی اجارود، رضا ارشادی ، بابک
شیرین زاده دستگیری، شادی کارگر ، علیرضا جلیلی، حمید رضا سلطانی گردفرامری ، امیرحسین ناصری.
یادداشت : کتابنامه

موضوع: قفسه سینه -- پرتو شناسی

موضوع: Chest-- Radiography

موضوع: تشخیصی- پرتو بینی

موضوع: Diagnosis, Radioscopic

موضوع: پرتو نگاری قفسه سینه

موضوع: Radiography, Thoracic

موضوع: تشخیص افتراقی

موضوع: Diagnosis, differential

شناسه افزوده : شیرین زاده دستگیری ، احمد، ۱۳۵۹ - مترجم

رده بندی کنگره: RC ۹۴۱

رده بندی دیویی: ۶۱۷/۵۴۰۷۵۷

شماره کتابشناسی ملی: ۸۴۰۳۳۷۷



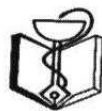

انتشارات طب گستر

نام کتاب: رادیولوژی قفسه صدری ، الگوها و تشخیص های افتراقی

نویسنده : James C. Reed

مترجمان : دکتر احمد شیرین زاده دستگیری، محمد وکیلی اجارود، دکتر رضا ارشادی، دکتر بابک

شیرین زاده دستگیری، دکتر شادی کارگر، دکتر ، جلیلی، دکتر حمید رضا سلطانی گردفرامری،

دکتر امیر حسین ناصری.

ناشر: انتشارات طب گستر

چاپ اول: ۱۴۰۰

شمارگان: ۱۰۰۰ نسخه

لیتوگرافی: یاس

چاپ: یاس

قیمت: ۱۵۰۰۰۰ ریال

ISBN:978-622-97586-8-7

شابک: ۹۷۸-۶۲۲-۹۷۵۸۶-۸-۷

نشانی: یزد- انتشارات طب گستر- تلفن: ۳۵۲۵۵۹۳۴ ۰۳۵

فهرست مطالب

صفحه

عنوان

پیش گفتار ۵

بخش اول

۱. مقدمه ۷

۲. ضایعات جدار قفسه سینه ۱۱

۳. کدورت‌های جنبی و زیر جنبی ۲۹

۴. افیوژن‌های پلور ۴۷

۵. ضخیم شدگی و کلسیفیکاسیون پلور ۶۷

۶. دیافراگم بالا رفته ۸۳

۷. شیفت مדיاستن ۹۳

۸. پهن شدن مדיاستن ۱۰۷

۹. توده مדיاستن قدامی ۱۲۷

۱۰. توده مدياستن میانی ۱۴۵

۱۱. بزرگ شدگی ناف ریه ۱۷۱

۱۲. توده مدياستن خلفی ۱۹۷

بخش دوم

۱۳. کلاپس ریه ۲۲۱

۱۴. کنسالیديشن‌های سگمنتال و لوپار ۲۴۹

۱۵. آپسیتی‌های منتشر فضای هوایی ۲۶۷

۱۶. آپسیتی‌های مولتی‌فوکال با حاشیه نامشخص ۲۹۵

۱۷. آپسیتی‌های ندولار ظریف منتشر ۳۲۵

۱۸. آپسیتی‌های رتیکولار ظریف ۳۴۱

۱۹. آپسیتی‌های رتیکولار خشن ۳۶۱

۲۰. ندول منفرد ریوی ۳۷۵

۲۱. ندول و توده‌های متعدد ۴۰۹

بخش سوم

- ۴۲۹ ۲۲. توراکس هایپرلوسنت
- ۴۴۹ ۲۳. نقص لوسنت منفرد
- ۴۸۱ ۲۴. ضایعات لوسنت متعدد
- ۵۰۷ کتابنامه

www.ketab.ir

پیش گفتار

بی تردید علم و تکنولوژی با سرعت باور نکردنی در حال پیشرفت بوده و در تصمیم گیری پزشکان برای تشخیص صحیح و درمان به موقع بسیار کمک کننده هستند. با این وجود در حال حاضر هیچ تکنولوژی خاصی به اندازه‌ی تجربه و آموزه علمی نمی تواند در انجام اقدام فوری برای نجات یک بیمار بدحال مفید باشد. در برخورد با یک بیمار اورژانسی برای کمک به بیمار بدحال پزشک باید یافته های کلینیکی و پاراکلینیکی را در کنار هم قرار داده تا بتواند تشخیص و درمان سریع و درست را بویژه برای بیماران بدحال انجام دهد. تقریباً در همه جای دنیا حتی مراکز علمی بزرگ حضور رادیولوژیست به صورت اورژانسی مهیا نبوده و کشور ما نیز از این امر مستثنی نیست. به خاطر همین موضوع همه پزشکان بایستی با مسائل پاراکلینیکی که در درمان اورژانسی بیماران ضروری است آشنا باشند. بی هیچ تردیدی گرافی قفسه سینه یکی از مهمترین اینهاست. ترجمه این کتاب نیز به این دلیل بوده که گرافی قفسه سینه بسیار ساده و سلیس توضیح داده شده و امید است که برای پزشکان کشورمان و در درمان اورژانسی بیماران بدحال مفید باشد.

تقدیم به پزشکان دلسوز

دکتر احمد شیرین زاده دستگیری

فوق تخصص جراحی قفسه صدری

تابستان ۱۴۰۰